

**DOSSIER N°** 20073044/6954

**Date & heure de l'examen :** 24/07/30

**Praticiens médico-légaux :**

Dr. Mu-Lin Chae

**NOM & Prénom :** CLEMENTE Naomi

**Age apparent :** 8 ans

**Circonstances de découverte :**

Découvertes dans une ruelle par les agents Makobo et Perkins du commissariat de Skid Row.

**Date & heure du décès :** 20/07/30 entre 14:45 et 15:10



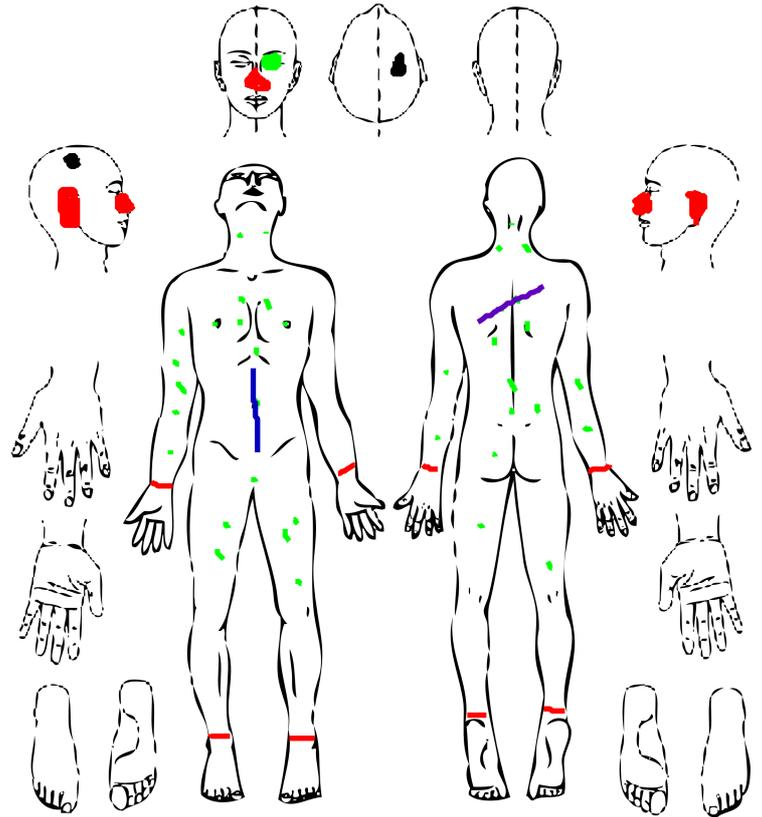

**MÉDICO-LÉGAL**

**Anatomie**

Cœur	287	Rate	202
Encéphale	905	Foie	1502
Poumon g.	553	Rein g.	135
Poumon d.	510	Rein d.	148

*poids en gr.*

**Toxicologie :**

Nombreuses drogues visant manifestement à maintenir la victime éveillé et consciente jusqu'au moment de sa mort.

Aucune trace d'anesthésie n'a été relevé.

**Sérologie :**

Signes de malnutrition chroniques.

**Anapath. :**

Présence d'une fracture de l'os pariétal droit, manifestement Post Mortem, résultant d'un choc et plus probablement d'une chute, des cendres ont été retrouvées dans la plaie du cuir chevelu qui en a résulté. (En Noir sur le schéma)

**CONSTATATIONS**

La cause de la mort est la section de plusieurs vaisseaux de l'abdomen et l'hémorragie qui en a découlé. Le coup fatal a été porté de haut en bas par un droitier qui se tenait manifestement au dessus de sa victime, avec une lame de 2cm de long. (Type Scalpel) en bleu sur le schéma.

On relève sur la victime la présence de 37 brûlures rondes, d'un diamètre variant entre (0.4 et 1.1 cm) sur l'ensemble du corps de la victime. Ces brûlures semblent avoir été causé par un ou plusieurs cigarettes, de plus il semble qu'une cigarette ait été enfoncée dans l'oeil de la victime afin de l'éteindre. Toutes les brûlures relevées l'ont été ante-mortem. (En vert sur le schéma)

De plus, on note l'absence de plusieurs parties du corps qui ont été amputées ante-mortem, avec une scie chirurgicale tenue par un droitier qui semble faire preuve de compétence médicale. L'irrégularité de l'amputation étant prbablement due à l'agitation de la victime. (Signalées en rouge sur le schéma)

D'importants traumatismes au niveau de la bouche, du vagin et de l'anus de la victime suggèrent que la victime a été violée. Cependant aucune cellule étrangères n'a été relevée sur ou à l'intérieur du corps.

Il y a présence d'une entaille peu profonde dans le dos de la victime. Elle a été pratiquée Ante-Mortem, et ne mettait pas en danger la vie de la victime. En violet, sur le schéma.

**ODONTOGRAMME**



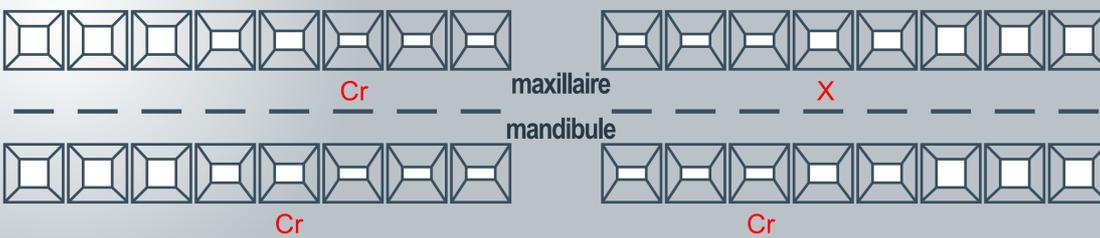

Cr : carrie S : soins Cp : composite M : métal Cs : cassée X : absente



**SIGNALEMENT**

Sexe : F    Taille : 118 m    Poids : 24 kg    Ethnie : Metis Latino/Afro

■ **Corpulence**

Maigre     Mince     Moyenne     Forte     Athlétique

■ **Yeux**

Couleur : Marron    Particularités : Oeil gauche brulé  
Lunettes     Forme : Ronde  
Lentilles

■ **Cheveux**

Couleur : Bruns    Particularités :  
Longueur :    Longs     Courts     Calvitie     Chauve   
Coiffure :    Raides     Ondulés     Frisés

■ **Pilosité**

Couleur :    Particularités :  
Barbe     Moustache

■ **Signes particuliers**

Type	Description	Localisation

Notes

**VÊTEMENTS & OBJETS**

■ **Vêtements**

Couleur    Taille

■ **Chaussures**

Description    Couleur    Pointure

■ **Montre**

Marque-modèle :    n° série :  
Forme :    Bracelet :

■ **Bijoux**

Description :

■ **Divers**



California department of  
**HealthCareServices**