La circulation sanguine

→ Le trajet du sang dans le cœur.

Le trajet du sang dans le cœur

Le trajet du sang dans le cœur

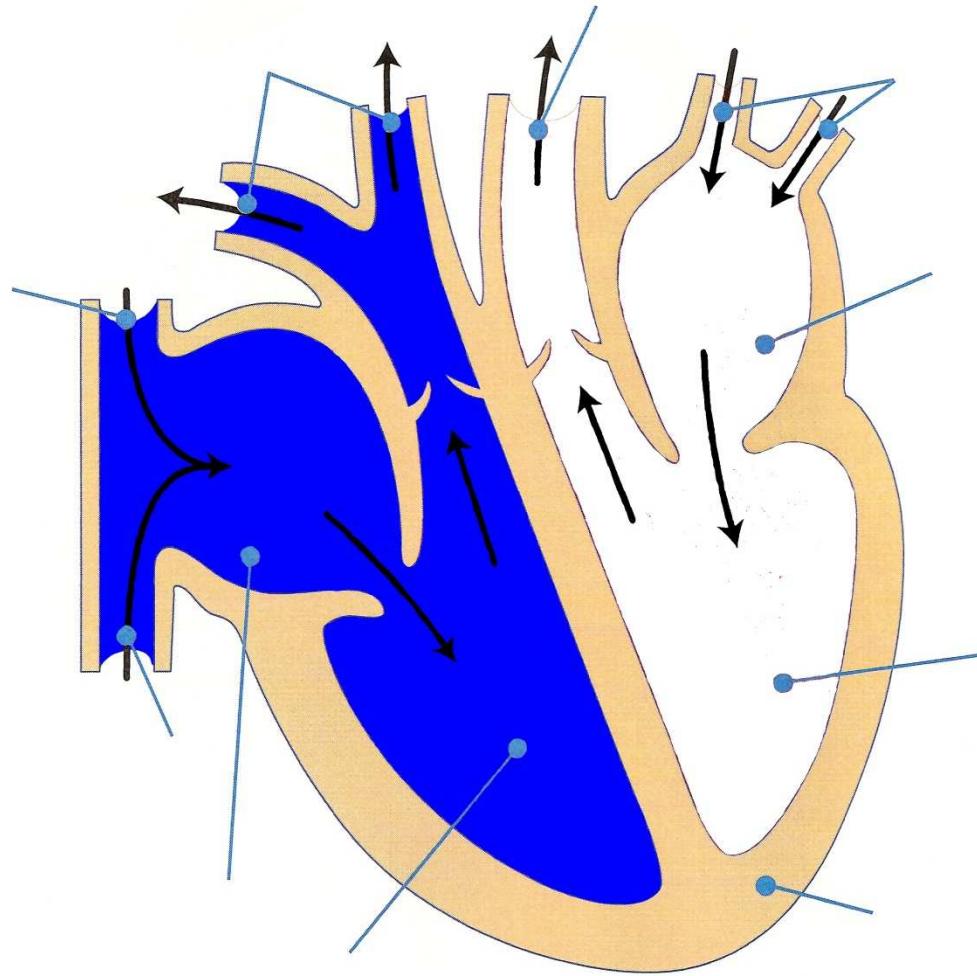

Le trajet du sang dans le cœur



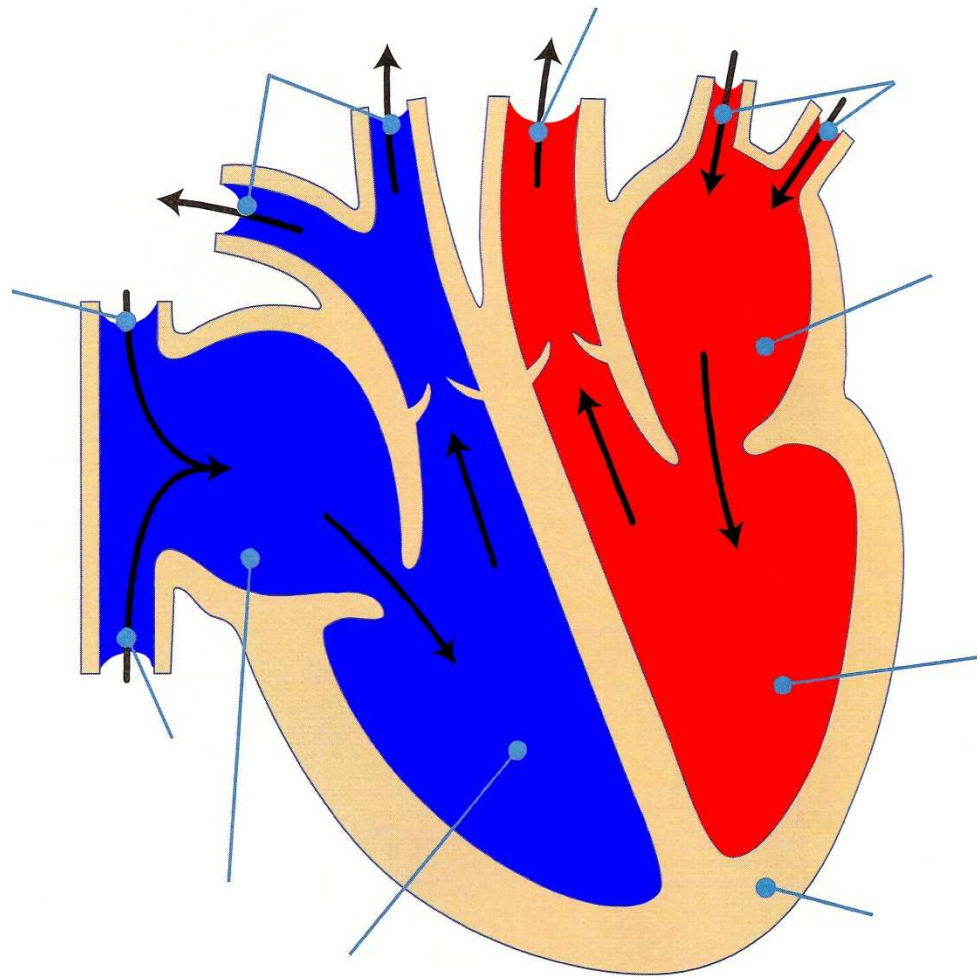

Muscle cardiaque

Le trajet du sang dans le cœur



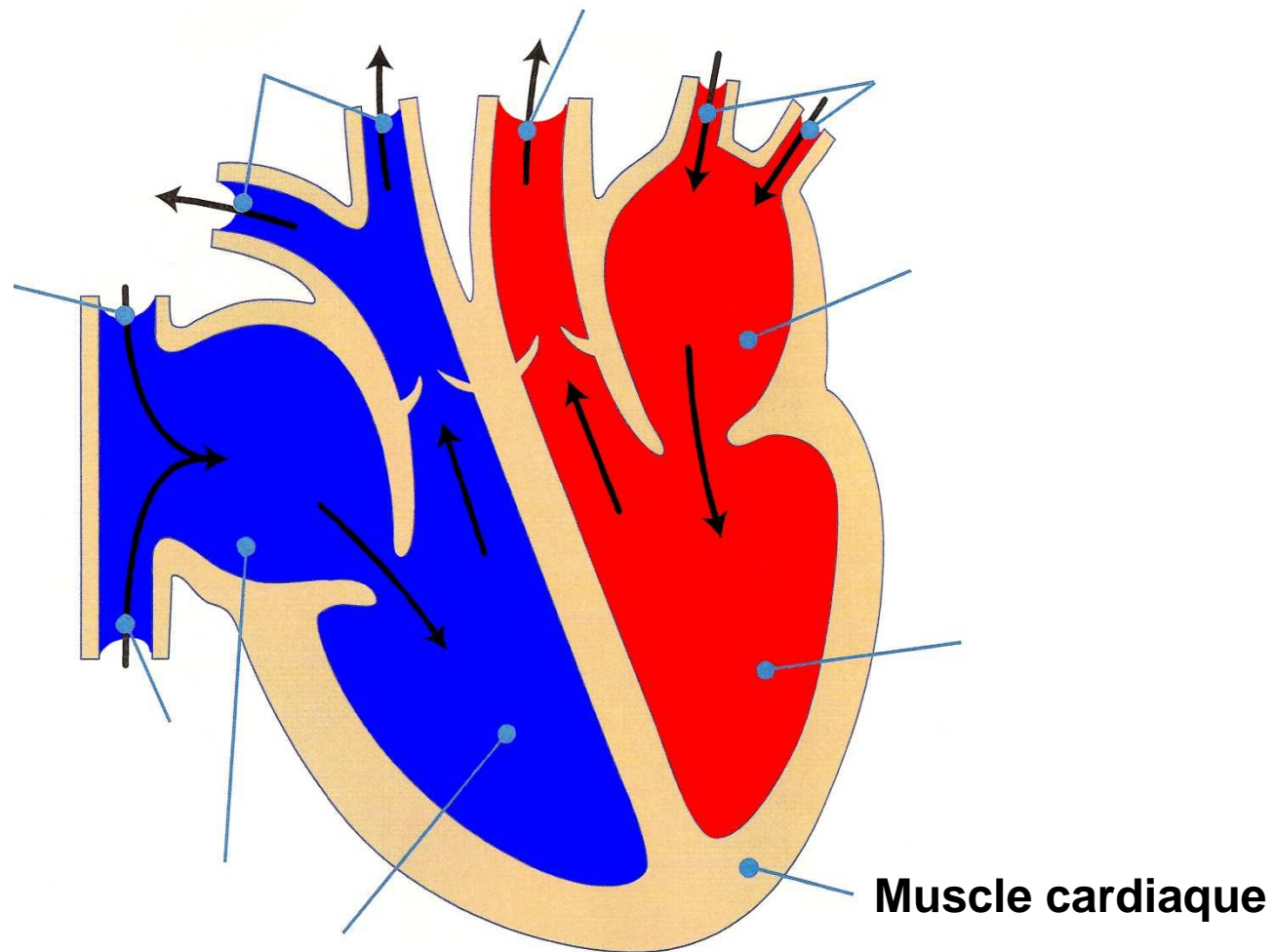

Veines pulmonaires

Le trajet du sang dans le cœur



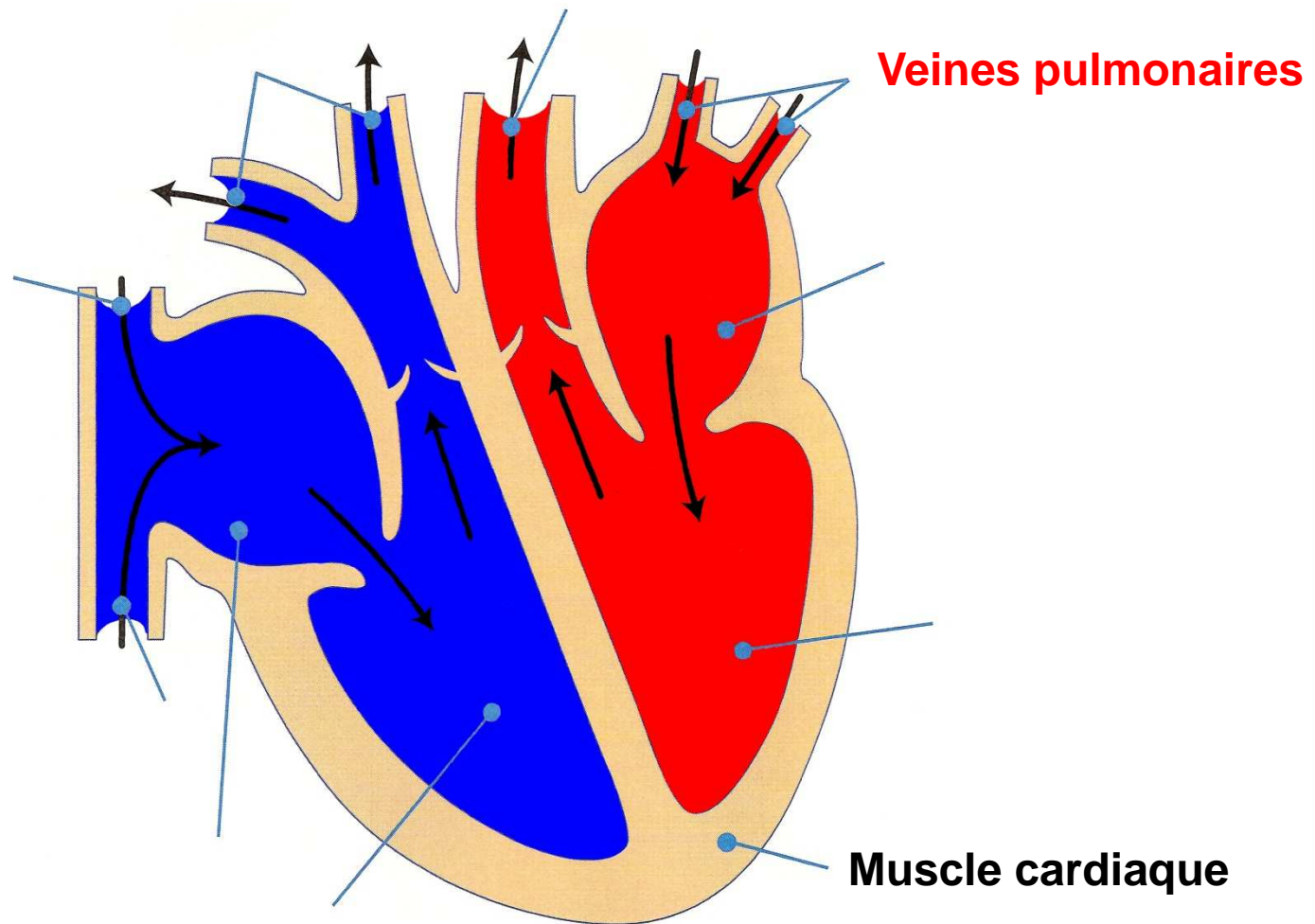

Oreillette gauche

Le trajet du sang dans le cœur



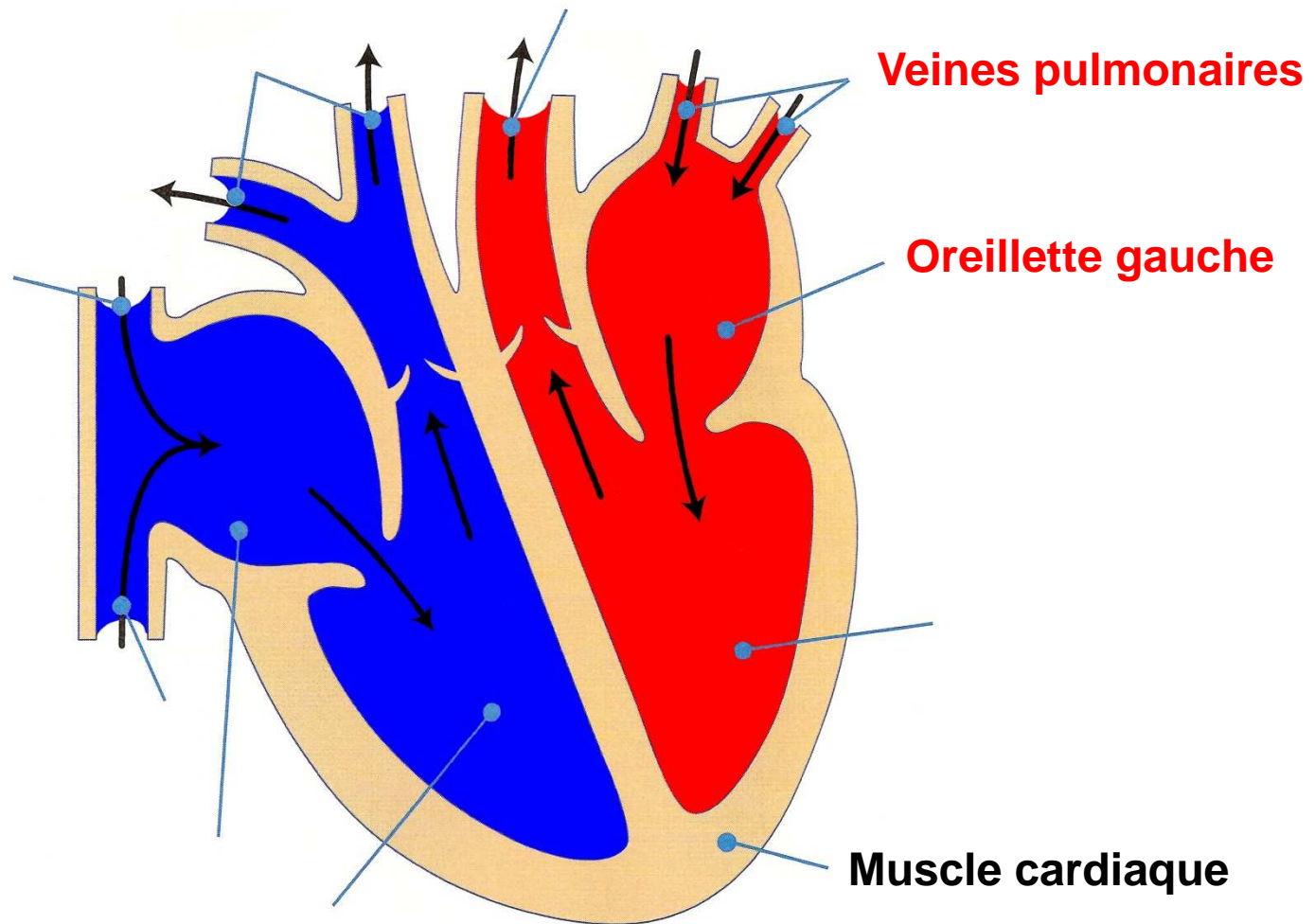

Ventricule gauche

Le trajet du sang dans le cœur



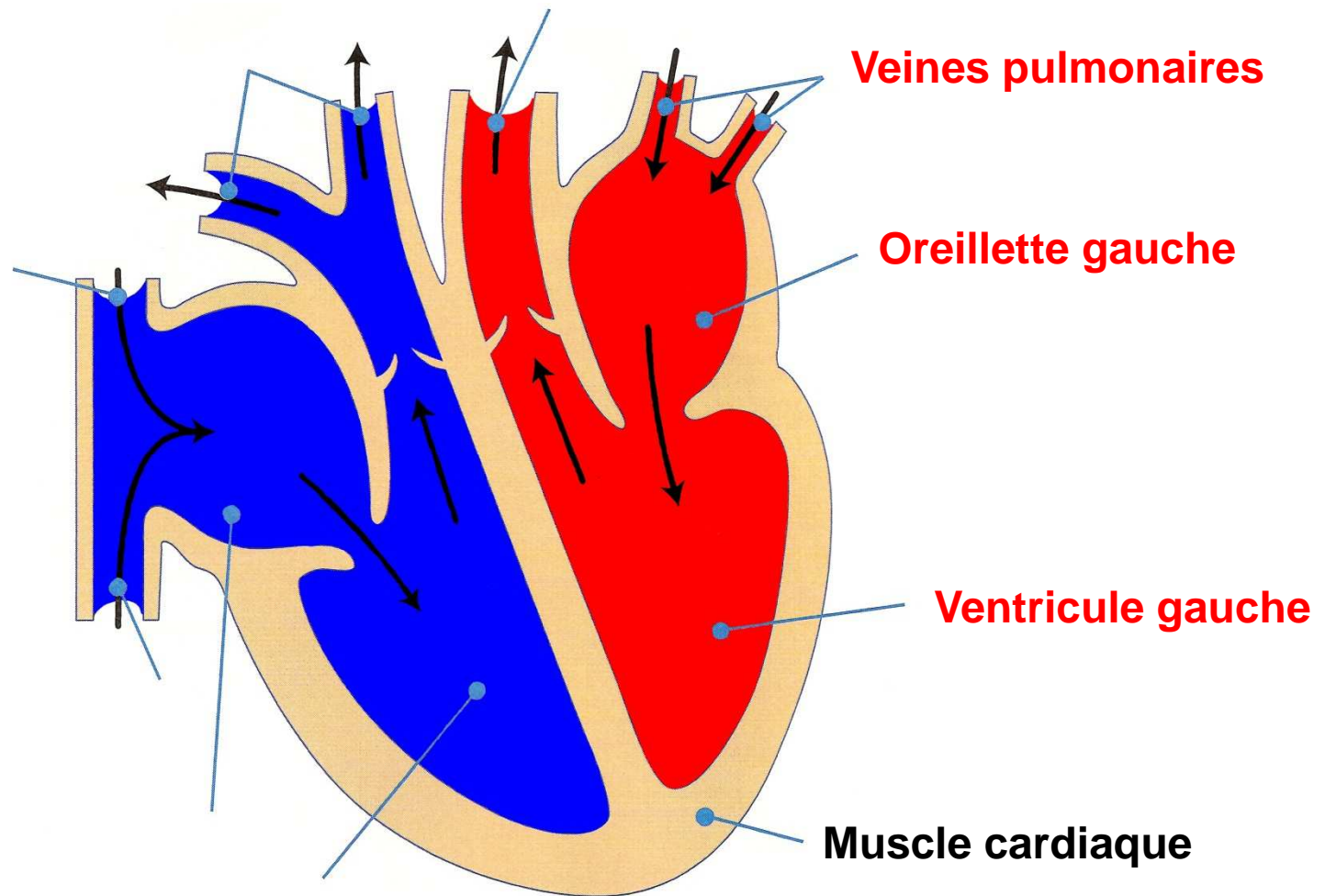

Artère aorte

Le trajet du sang dans le cœur



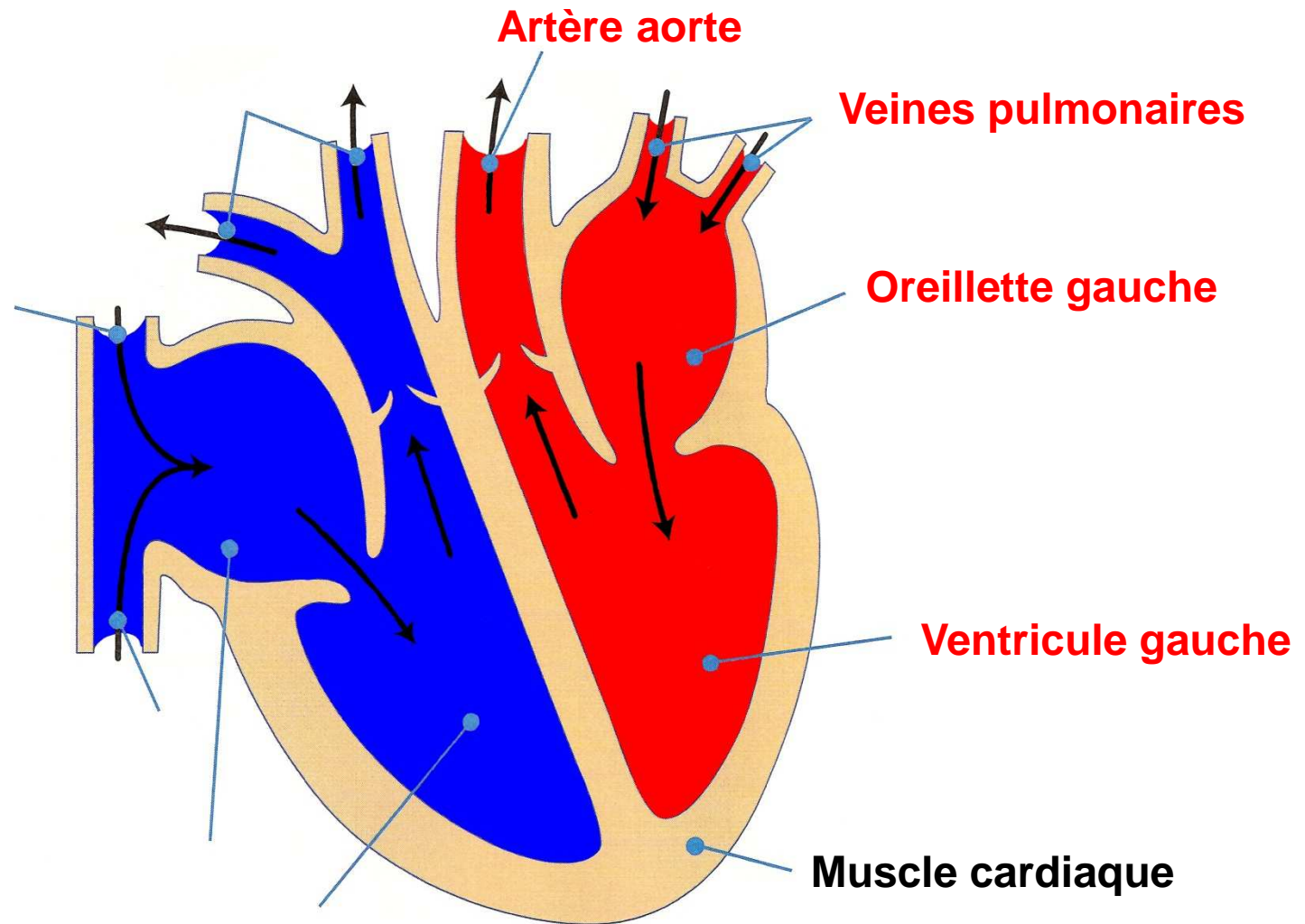

Ventricule droit

Le trajet du sang dans le cœur



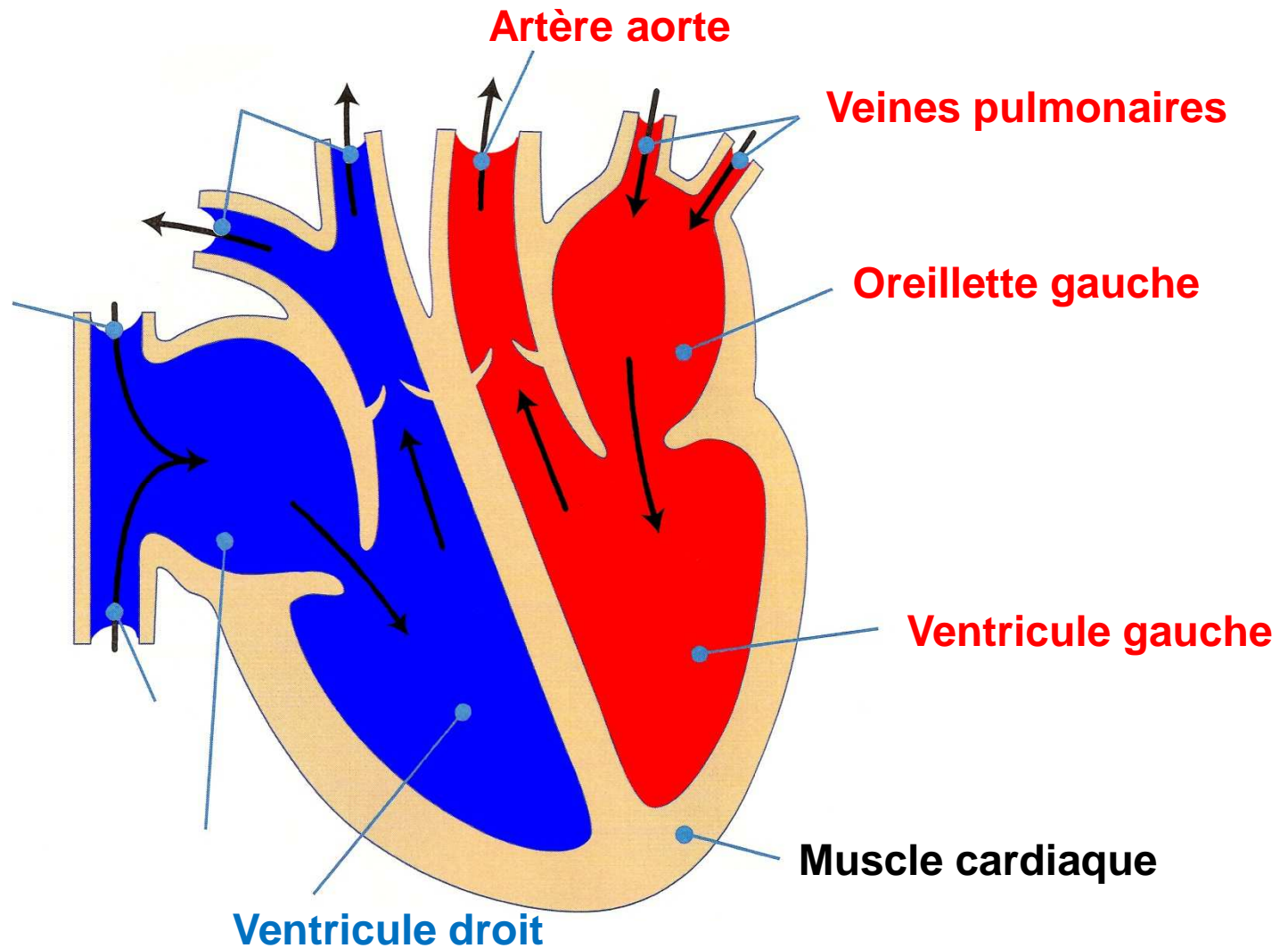

Oreillette droite

Le trajet du sang dans le cœur



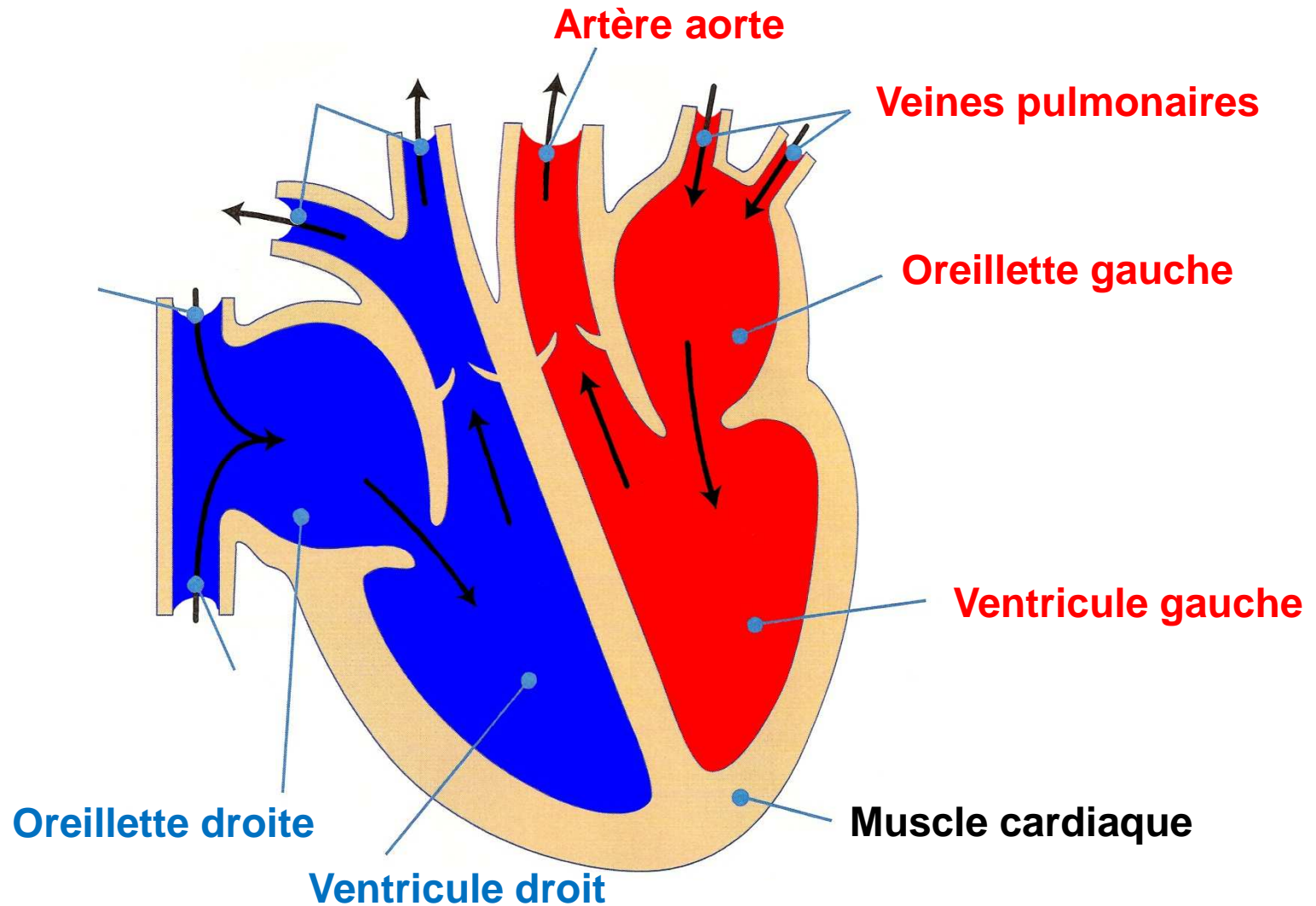

Veine cave inférieure

Le trajet du sang dans le cœur



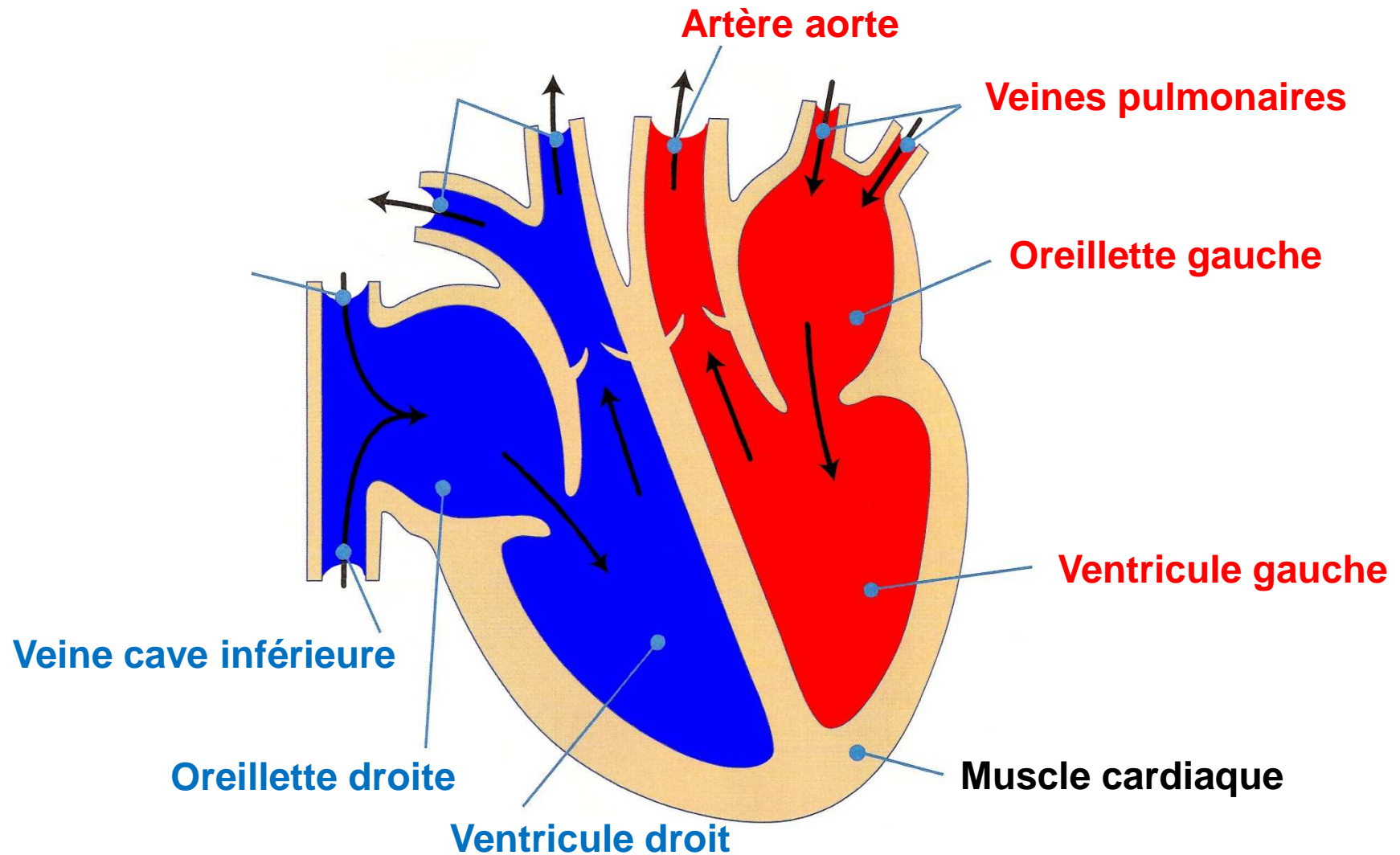

Veine cave supérieure

Le trajet du sang dans le cœur



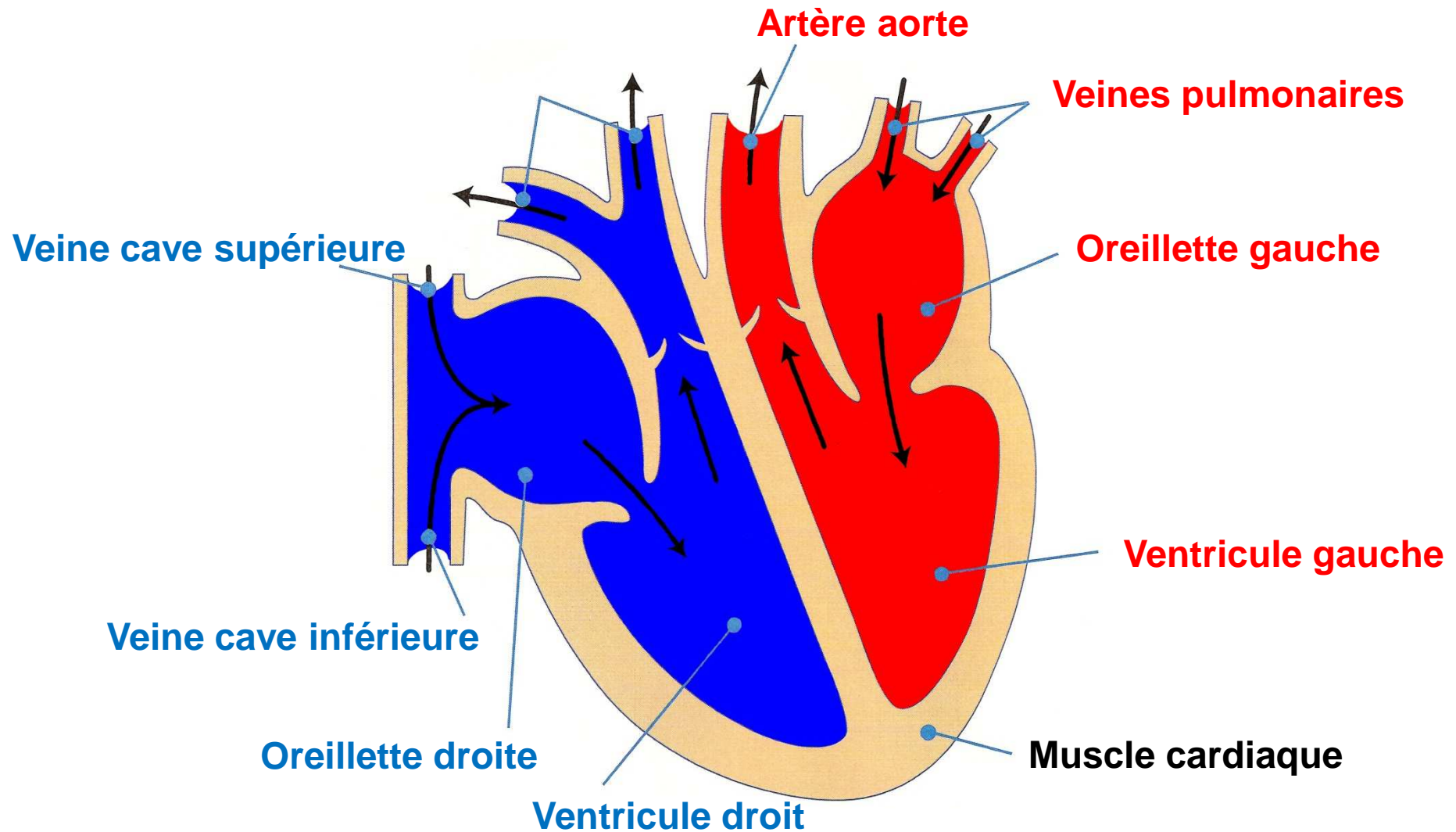

Artères pulmonaires

Le trajet du sang dans le cœur

