

TP noté 2016

---

# Montage d'hépatocytes colorés au bleu de méthylène



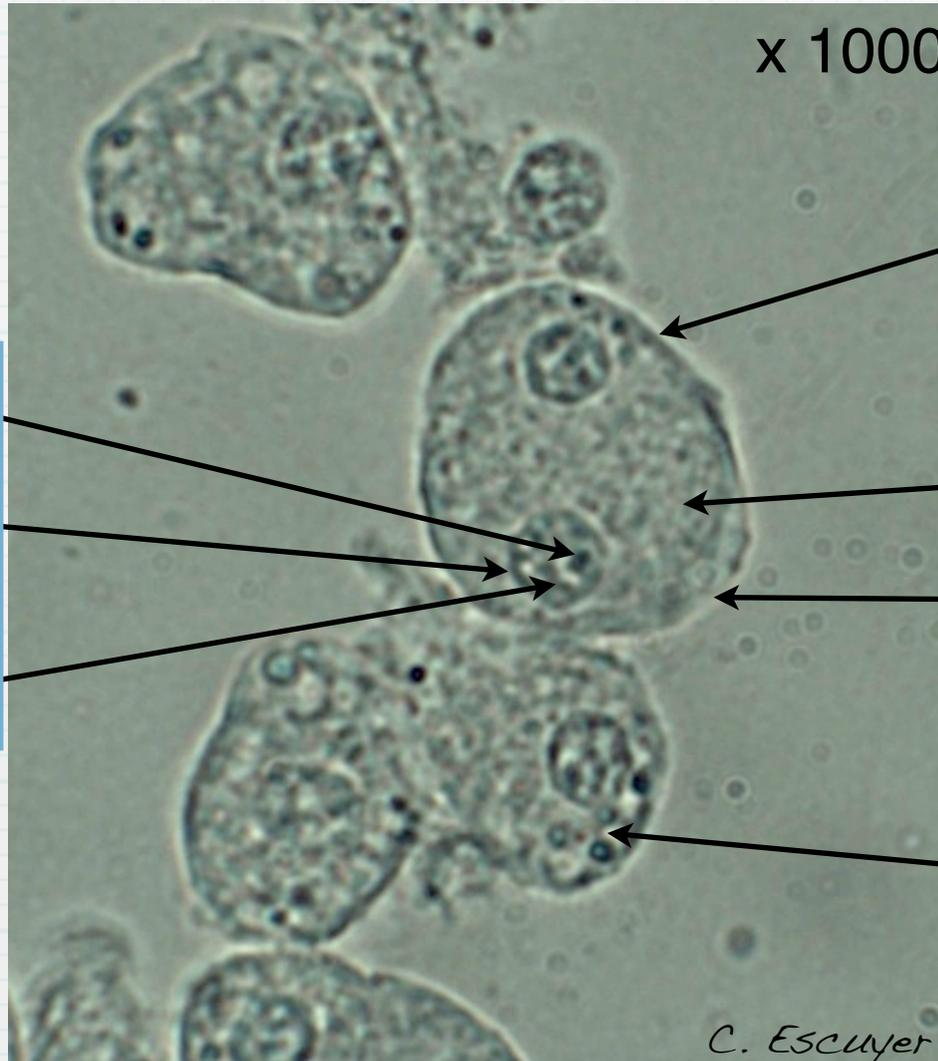

x 1000

hépatocyte à 2 noyaux

nucléole

cytoplasme

enveloppe  
nucléaire

membrane plasmique

chromatine

noyau

granulations

*C. ESCUYER*

# Montage d'épiderme de poivron



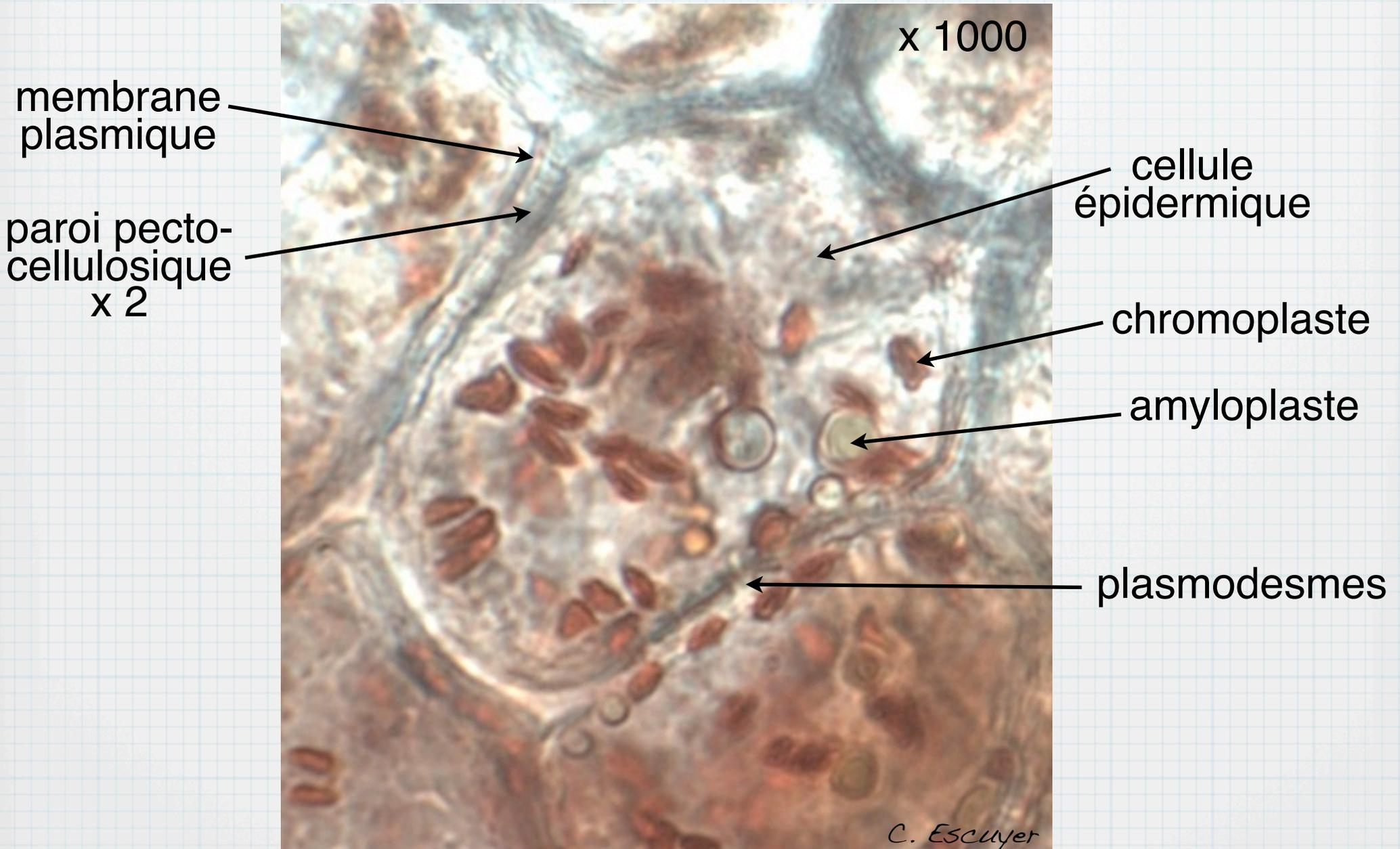

# Lame de coupe de thyroïde



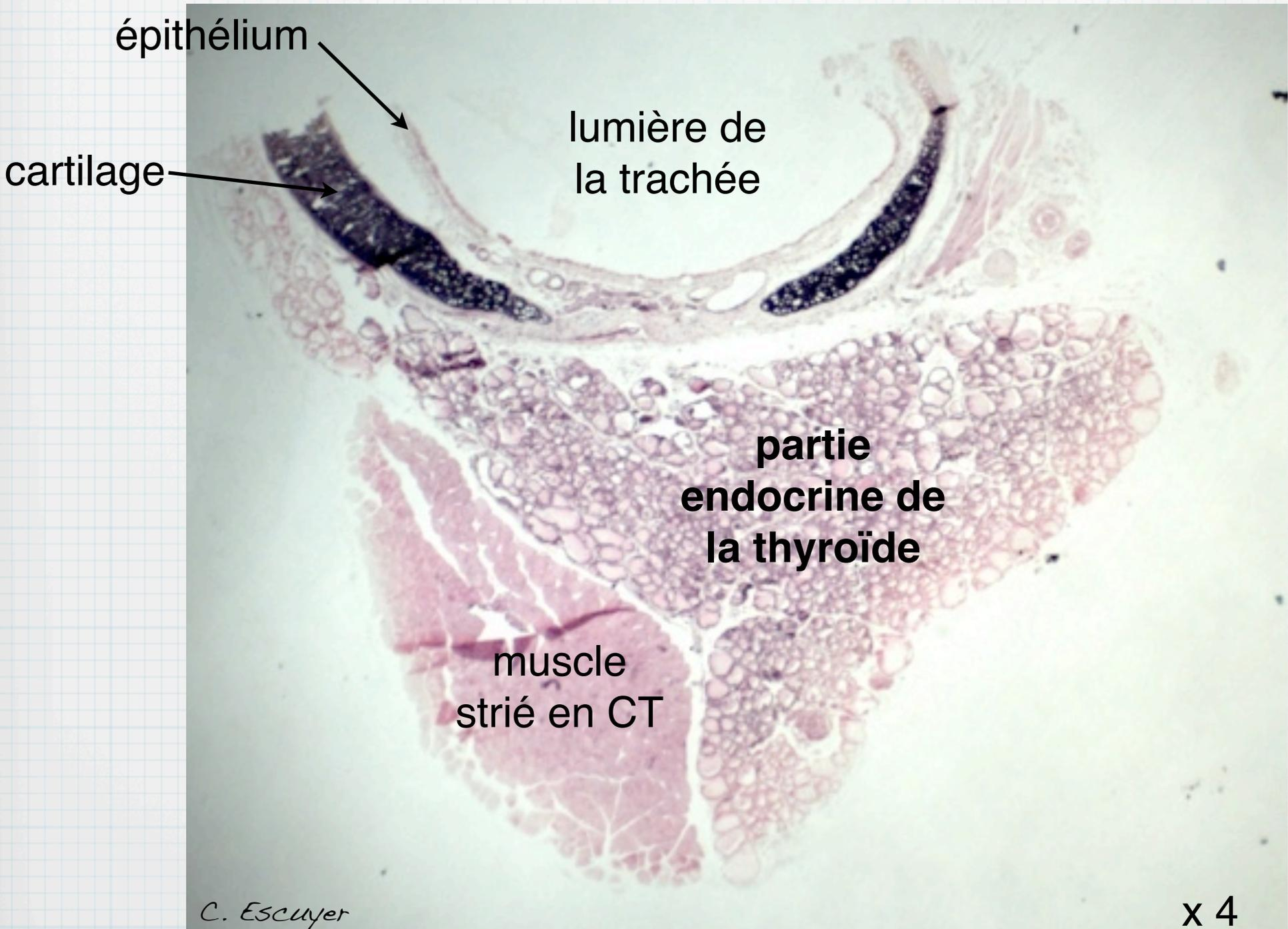

# Lame de coupe de trachée



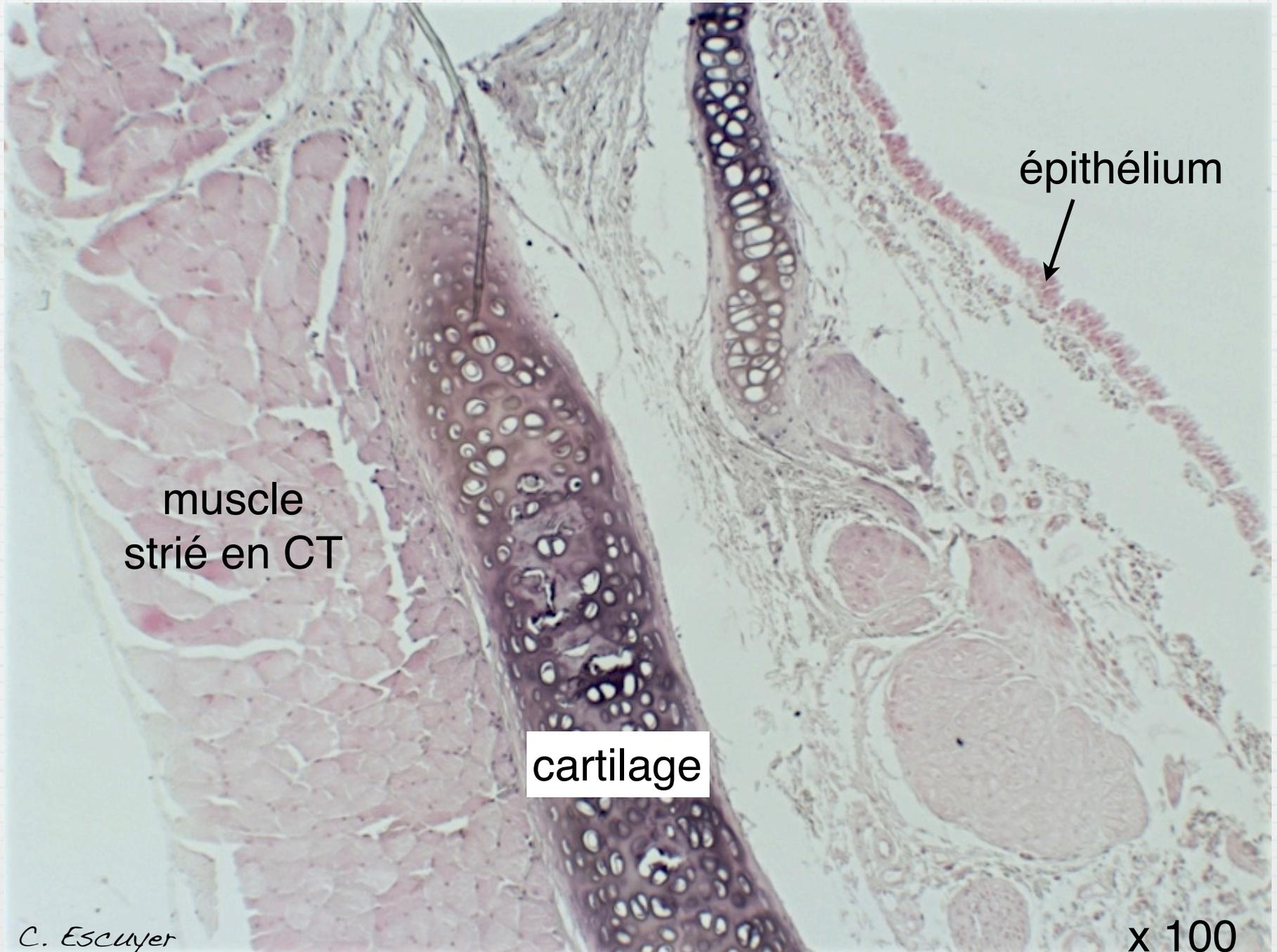

# Lame de coupe de thyroïde

x 100

acinus

cellule  
acineuse

noyau  
basal

capillaire

lumière

*C. Escuyer*



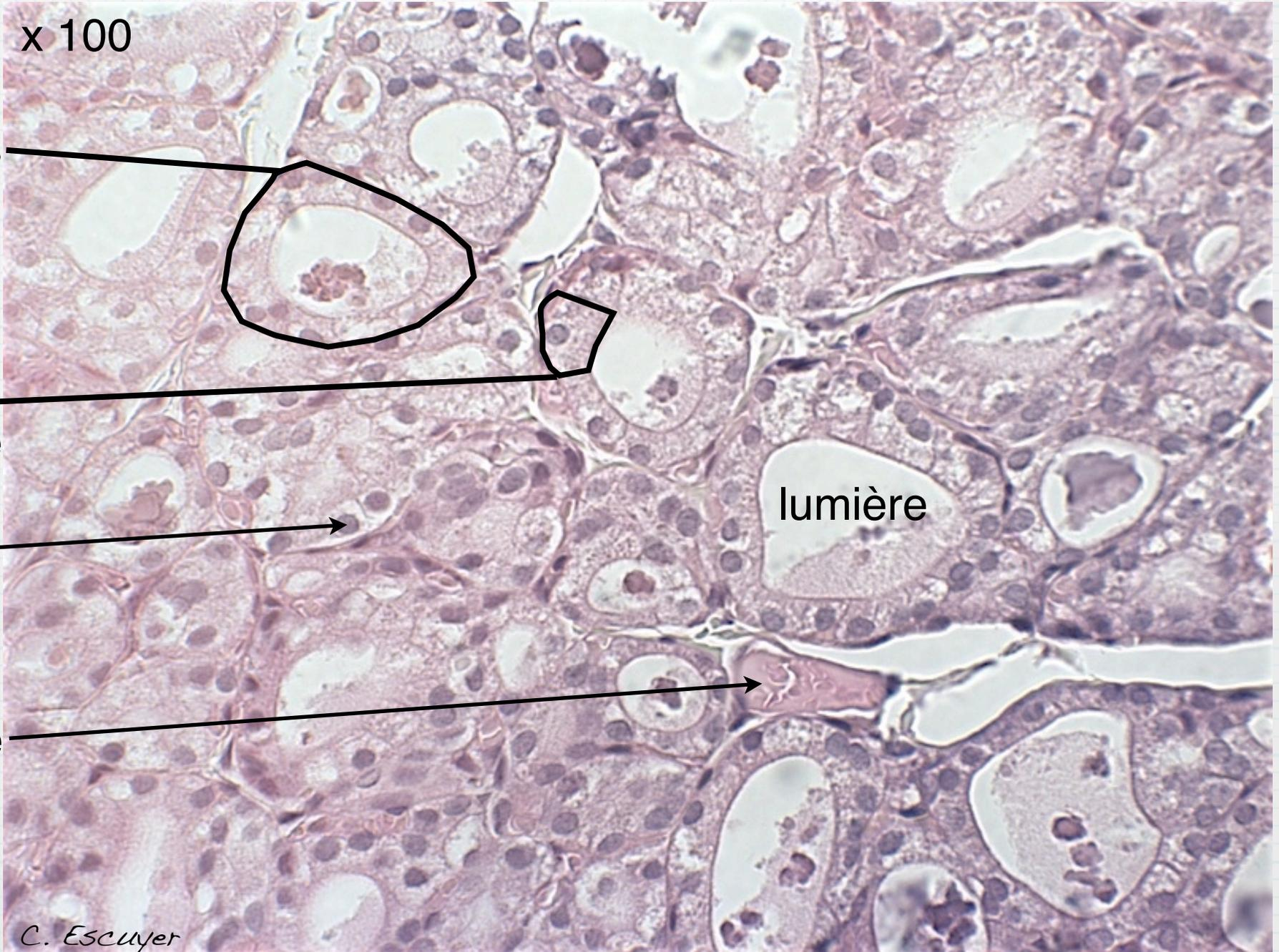

# Lame de coupe de thyroïde



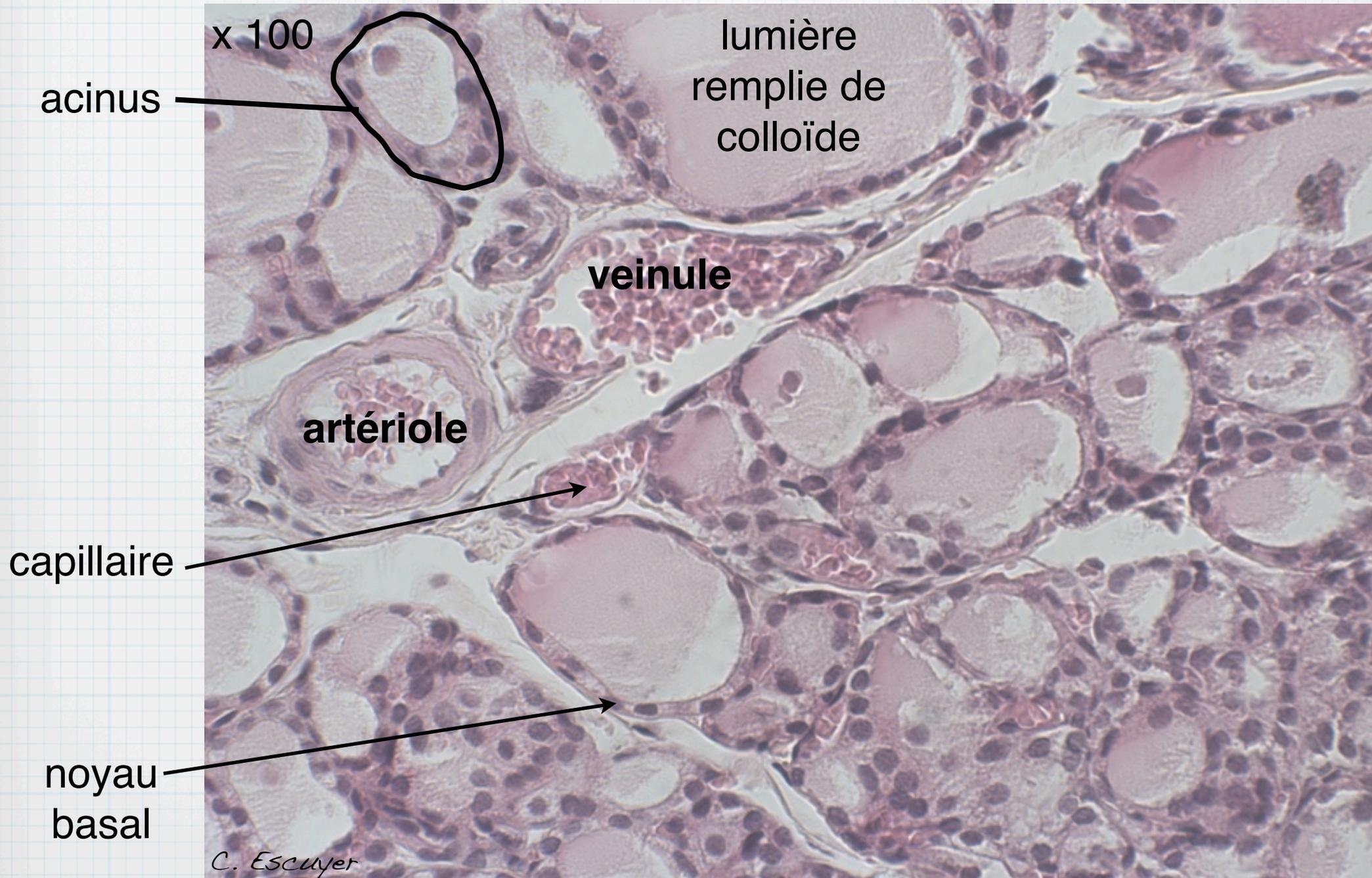

# Lame de coupe de muscle strié

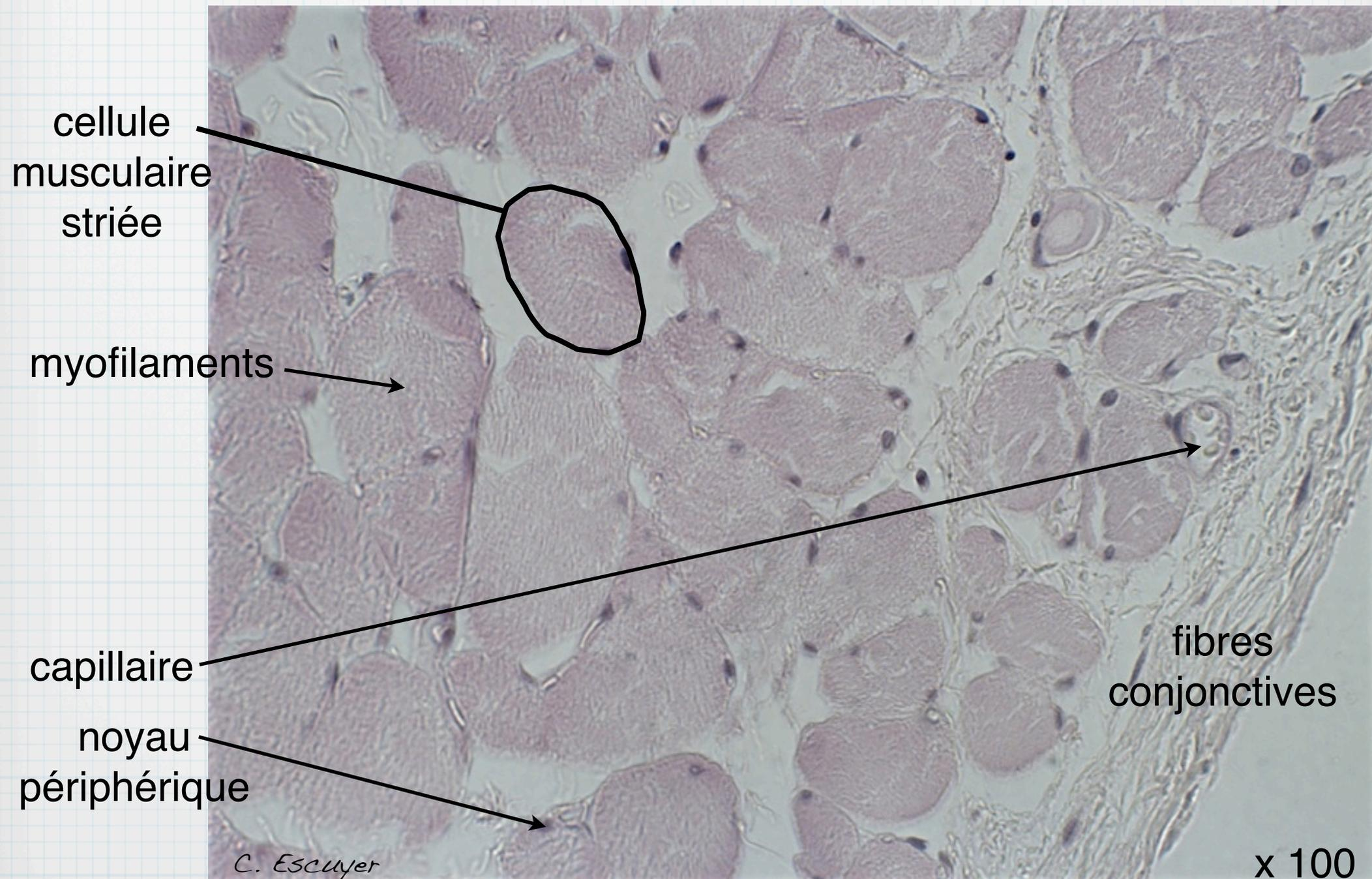

# Lame de coupe de cartilage

chondrocyte

lacune

matrice  
extra-  
cellulaire

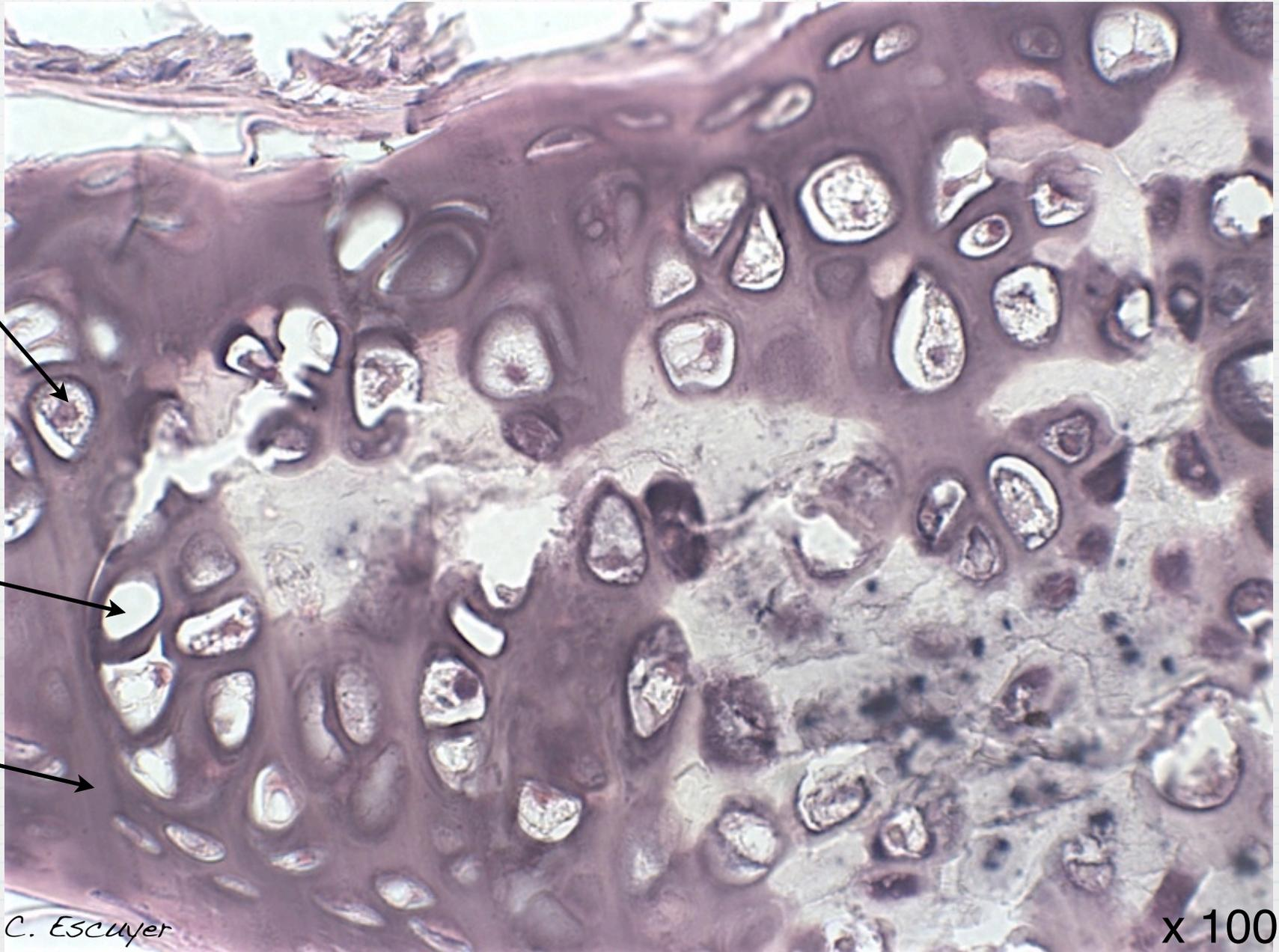

x 100

# Lame de coupe d'utérus

couche de muscle lisse  
myomètre

capsule de  
conjonctif  
compact



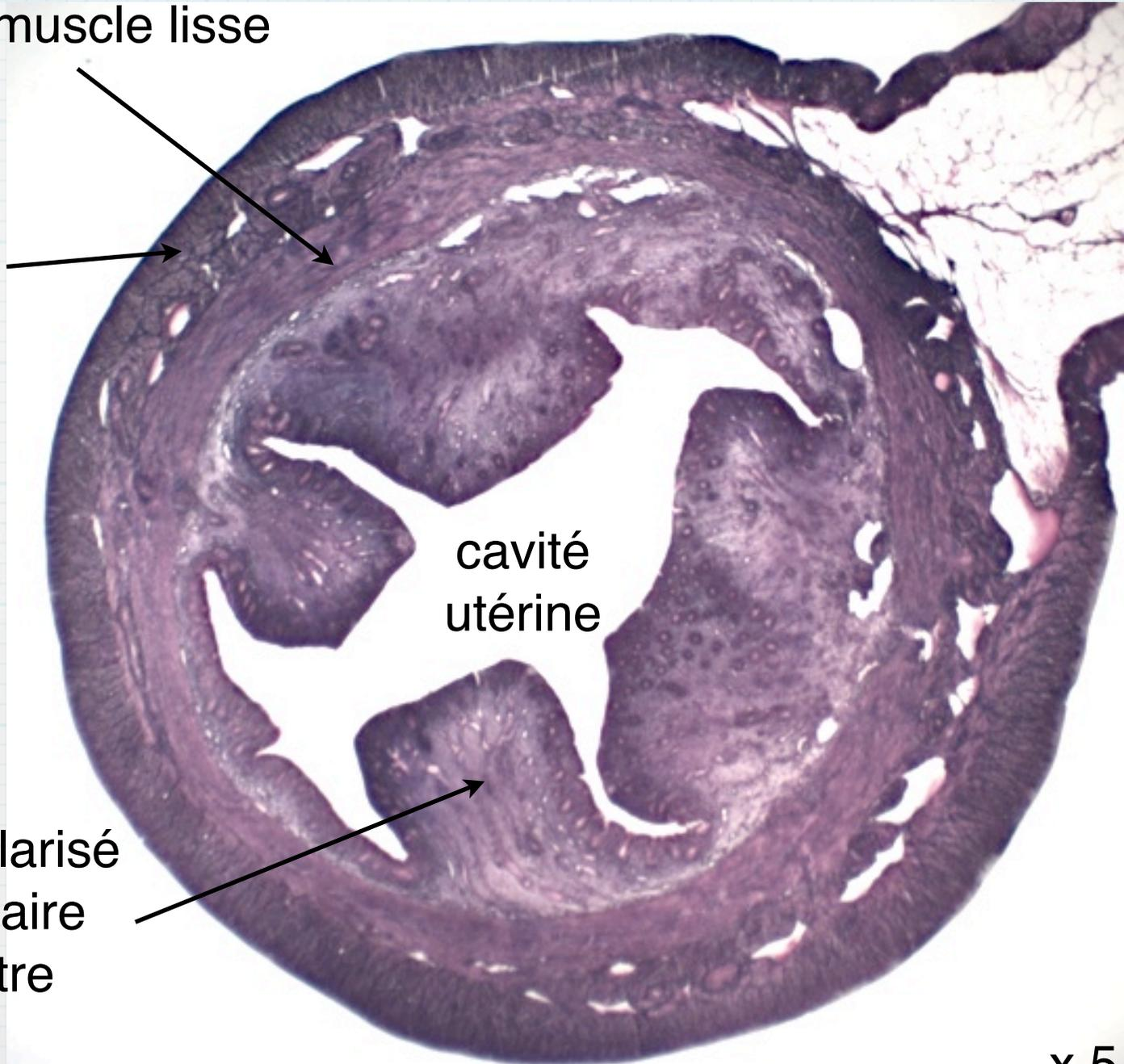

tissu vascularisé  
et glandulaire  
endomètre

cavité  
utérine

# Lame de coupe d'utérus

*C. ESCUYER*

couche de muscle lisse  
myomètre

capsule de  
conjonctif  
compact

cavité  
utérine

tissu vascularisé  
et glandulaire  
endomètre



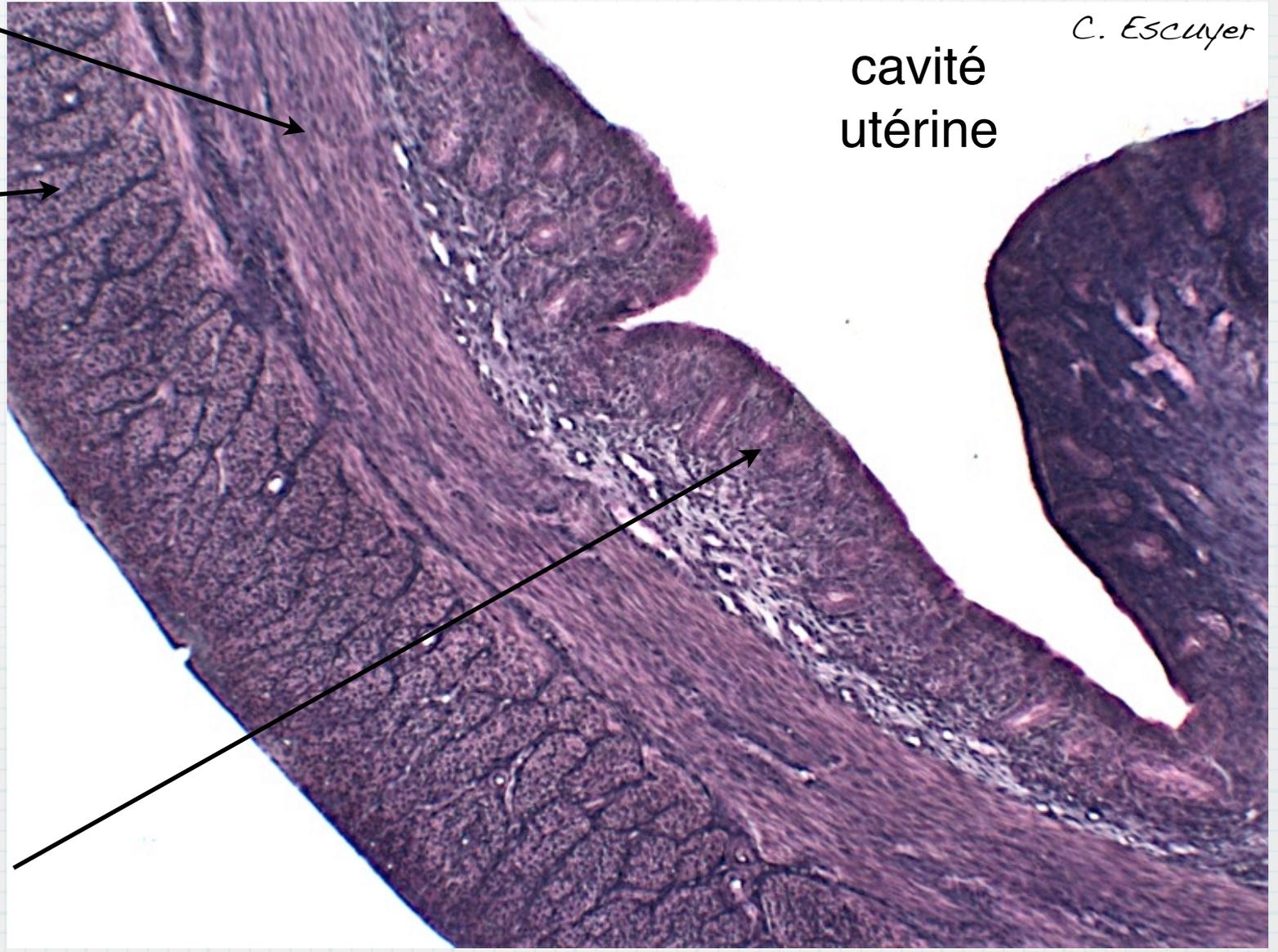

x 40

# Lame de coupe d'utérus

cellules musculaires  
lisses

cavité  
utérine

acinus

épithélium



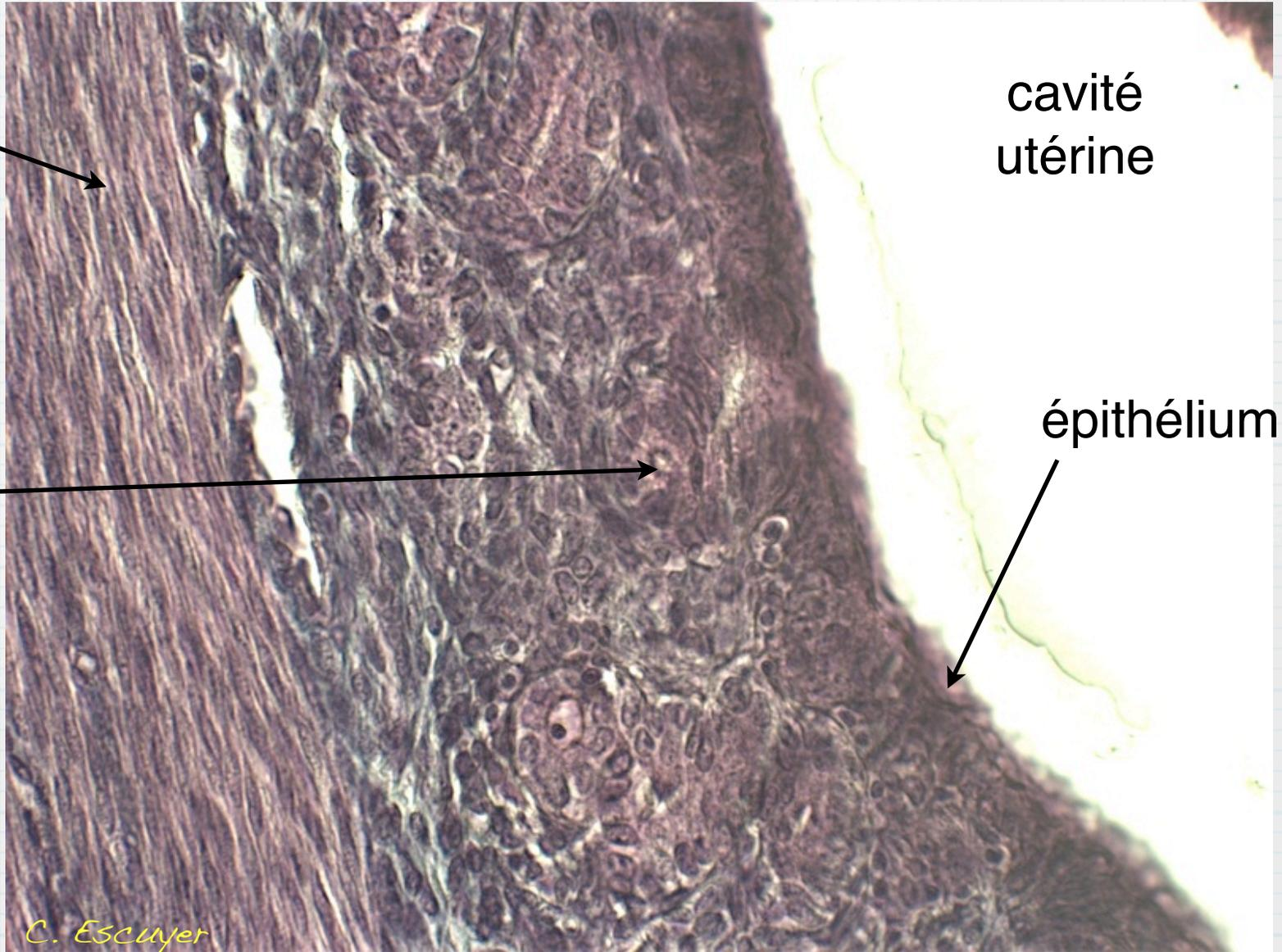

*C. Escuyer*

x 200